

ŽIVOTOPISY	21
VITREORETINÁLNÍ CHIRURGIE: MODERNÍ TRENDY VITREORETINÁLNÍ CHIRURGIE	23
Duel: Idiopatická rhegmatogenní amoce sítnice řešená stehovou či bezstehovou PPV???	
Idiopatická rhegmatogenní amoce sítnice řešená stehovou PPV Chrapek O.	
Idiopatická rhegmatogenní amoce sítnice řešená bezstehovou PPV Němčanský J.	
Duel: VR chirurgie s hospitalizací či ambulantně???	
VR chirurgie s hospitalizací Chrapek O.	
VR chirurgie ambulantně Němčanský J.	
ŘEŠENÍ PRESBYOPIE PŘI OPERACI KATARAKTY	25
Výsledky implantace trifokální čočky u pacientů se střední a vysokou hypermetropií	26
Baráková, D., Šajdíková M., Garajová D., Darsová D., Šramka M.	
Trifokální nitrooční čočka - hledání dokonalého implantátu	26
Mikšovská J., Továrek L., Valešová L.	
Trifokální torická čočka - optimální řešení pro pacienty s astigmatismem	27
Garajová D., Baráková D., Bujalková D., Stodůlka P.	
Naše klinické zkušenosti s asymetricky rotační multifokální čočkou SBL-3 od firmy Lenstec ve 4 letém sledovacím období	28
Zugar R., Pašta J., Janek M.	
IOL Lentis Comfort - dobrá volba pro běžný život	28
Čech R., Utíkal T.	
Zrakový trénink u pacientů s multi a trifokálními umělými nitroočními čočkami	29
Matušková S., Sasínová M., Rubášová L.	
Hybridní monovision	29
Studený P., Kacerovský M., Kacerovská J., Straňák Z.	
Laserová dokorekce u pacientů po předchozí implantaci prémiové čočky	30
Tavandzi U.	
Kalkulace hodnoty nitrooční čočky u nestandardních očí – kazuistiky	31
Krejčí I., Tavandzi U., Benda F., Choleva M.	
Diabetic retinopathy: physiology, pharmacology and public health	32
Einar Stefánsson	

SYMPOZIUM ALCON PHARMACEUTICAL	
“KAZUISTIKY aneb Jak byste to léčili Vy? Glaukom a katarakta”	34
Katarakta	
Hložánek M.	
Glaukom	
Fichtl M.	
VENÓZNÍ OKLUZE SÍTNICE - INTERAKTIVNÍ KAZUISTIKY	36
Léčba okluze sítnicové vény včera a dnes	37
Řehák J.	
Interaktivní kazuistiky	37
SEKUNDÁRNÍ GLAUKOMY V KAZUISTIKÁCH	40
NEUROOFTALMOLOGIE	42
Prominence terčů zrakových nervů a jejich monitorování pomocí OCT u pacientky s pseudotumorem cerebri – kasuistické sdělení	43
Kuthan P., Diblík P., Sklenka P., Bydžovský J., Meliška M.	
Proč neurologové u pacientů s roztroušenou sklerózou měří OCT v očích nepostížených neuritidou – aneb nahradí OCT magnetickou rezonancí u RS?	44
Lízrová Preiningerová J. a kol.	
Vzorec poškození sítnice u pacientů s Morbus Devis	44
Lízrová Preiningerová J. a kol.	
Mitochondriální optické neuropatie – optimalizace diagnosticko-terapeutického algoritmu	44
Lišková P., Kolářová H, Diblík P., Bydžovský J., Kousal B., Honzík T.	
MR zobrazení optického nervu	45
Hanzlíková P., Chmelová J.	
Dobré a zlé konce v neurooftalmologii – kazuistiky	45
Činčalová G.	
Atypický vznik očního ischemického syndromu, kazuistika	46
Jurčuková M., Říčařová R., Třeška V.	
CHIRURGIE ROHOVKY	47
PDEK - nový typ lamelární transplantace endotelu rohovky	48
Studený P., Křížová D., Hložánková K., Klézlová A.	
DMEK u Fuchsovy endotelové dystrofie	48
Hlinomazová Z., Vokrojová M., Trnková V.	
Řešení rohovkové perforace transplantací amniové membrány	49
Skalická P.	
DMEK – nový operační postup hydroseparací	49
Stodůlka P., Horáčková M., Šramka M.	

Terapeutická perforující keratoplastika v léčbě mykotické keratitidy	50
Járová N., Skalická P., Huňa L., Korbasová M., Palos M.	
Salzmanna nodulární degenerace	50
Hlinomazová Z., Šach, Tavandzi U., Filipová L., Holubová A.	
DMEK – naše výsledky	51
Hrabčíková P., Chrapková B., Šínová I.	
TRAUMATOLOGIE	52
Základní chirurgická léčba poranění předního segmentu oka	53
Rušňák Š.	
Predikce funkčních výsledků u otevřených poranění oka dle OTS klasifikace	53
Horňáčková P.	
Penetrující poranění s cizím nitroočním tělesem - minimálně invazivní přístup	53
Rušňák Š.	
Nenalezené cizí tělíčko v oku (kazuistické sdělení)	54
Procházková L., Závorková M., Liehneová I.	
Kombinovaná orbitální a intrakraniální poranění kovovým háčkem	54
Došková H., Horňáčková P., Mrlían A.	
Když se při práci nepoužívají ochranné pomůcky	54
Došková H., Vlčková E., Horňáčková P., Souček J.	
Táhli, táhli a (skoro) vytáhnout nemohli..	55
Došková H., Vysloužilová D., Štefl M., Horňáčková P.	
Nástřel zrakového nervu: raritní a devastující traumatické postižení oka	55
Hamouz J.	
Nevěř co ti děti říkají: trauma víčka s překvapivě závažným orbitálním nálezem	55
Kratky V.	
Poškození sítnice světlem	56
Ivančová M., Novák J.	
SOUČASNÉ TRENDY LÉČBY DIABETICKÉHO MAKULÁRNÍHO EDÉMU	57
Příznivý vliv manganu na diabetickou retinopatii	58
Kousal B., Palasová B., Veselá A.	
Mikropulsní terapie DME (soubor kazuistik)	58
Závorková M., Procházková L.	
Dvouleté zkušenosti s intravitreální léčbou ranibizumabem u diabetického makulárního edému	58
Kováčová M., Klímová A., Meliška M., Kalvodová B.	

Intravitrální implantát dexamethason v léčbě diabetického makulárního edému	59
Kováčová M., Červená D., Klímová A., Kalvodová B.	
ORBITA A ADNEXA	61
Nehodgkinské maligní lymfomy očnice na Oční klinice VFN v Praze	62
Diblík P.	
Determinanty rozvoje non-Hodkinovho lymfómu v oblasti očnice	62
Furdová A., Markova A., Juhas J., Horkovicova K.	
Lymfom prezentovaný ptózou, kazuistiky a diskuze	63
Sušická V., Kratky V.	
Proptózy různých etiologií primárně prezentované orbitocellulitidou: klinické případy a diskuze	63
Kratky V., Sušická V.	
Meningeom očnice	64
Furdová A., Sepesi B., Juhas J.	
Bazocelulární karcinóm očnice	64
Furdová A., Juhas J., Horkovicova K., Justusova P., Krcova I.	
Bazaliom kůže - nové léčebné možnosti	65
Fryšák Z.	
Operační řešení ptózy víček na naší klinice	65
Kučerová L., Veselý J., Stiborová Š., Dvořák Z., Výška T.	
Miniinvazivní technika řešení ptózy víčka	66
Stiborová Š., Veselý J.	
Komplexní přístup v terapii získaného chybného postavení dolního víčka	66
Kopecký A., Němčanský J., Mašek P.	
PEDOOFTALMOLOGIE	68
Pedooftalmologie a strabologie - slovo úvodem	69
Krásný J.	
Symptom sítnicového krvácení u dětí	69
Krásný J.	
Orbitocelulitidy v dětském věku	70
Dušková V.	
Jaké výsledky můžeme očekávat u vrozených jednostranných katarakt s perzistující fetální vaskulaturou?	70
Cendelín J., Cilečková L., Baráková D., Hložánek M., Dotřelová D.	

Výběr kazuistik vrožených dětských katarakt s perzistující fetální vaskulaturou Cilečková J., Cendelín J., Baráková D., Hložánek M., Dotřelová D.	71
Fakomatózy Krásný J.	71
Klinické projevy chalazia v dětském věku s překvapivým nálezem: rhabdomyosarkoma Sušická V., Kratky V.	71
Syndrom suchého oka u dětí Matušková S.	72
Neobvyklé diagnózy zachytené v ambulantnej praxi Pilková G., Teplanová P., Korbasová M., Jerhotová E.	72
Kulatý stůl Vláčil O., Krásný J., Vodičková K.	72
ONKOLOGIE	73
Využití topické aplikace mitomycinu C v terapii rekurentního melanomu spojivky Huňa L., Palos M., Skalická P., Glezgová J.	74
Brachyterapie uveálních melanomů aplikátorem s Ru 106 - dlouhodobé výsledky Glezgová J., Kaincová I., Rybičková I., Hendrickson Z.	74
Zkušenosti použití Leksellova gama nože v léčbě uveálních tumorů Nováček L., Liščák R., Pašta J., Vladyka V.	75
Dispenzarizace a screening metastáz u pacientů s maligním melanomem uvey Rybáriková M., Bábková B., Beneš P.	75
RETINOPATIE NEDONOŠENÝCH	76
Predikce vzniku a vývoje retinopatie nedonošených Odehnal M., Malec J.	77
Winrop - online algoritmus pro včasnou detekci nezralých novorozenců vyžadujících léčbu ROP Timkovič J., Pokrývková M., Janurová K., Bařinová D., Poláčková R., Mašek P.	78
Naše zkušenosti s programem WINROP Šimičák J., Kalábová S., Vláčil O.	78
Současná optimální léčba retinopatie nedonošených Kováčová M., Kaincová I., Brychcínová P., Zabanová A.	79
CALCR - kamerou asistovaná léčba ROP Timkovič J., Němčanský J., Mašek P.	80
Léčba ROP, kasuistiky Šenková K., Prívarová E., Holoušová M.	80

Raritní nález okluze periferního cévního řečiště sítnice u extrémně nezralého hypotrofického dítěte s kolibacilární meningitidou: kasuistika	81
Zobanová A., Bryhcínová B., Straňák Z., Korček P., Širc J.	
SYMPOZIUM NOVARTIS	
DUELY KAZUISTIK aneb Jak byste léčili Vy?	82
ZAPEKLITÉ PŘÍPADY – Interaktivní sympozium	84
CO VY NA TO, KOLEGOVÉ – XXI. POKRAČOVÁNÍ	86
ROHOVKA	88
Iridokorneální endotheliální syndrom u mladého muže	89
Vokrojová M., Hlinomazová Z., Šach J.	
Iridokorneální endotelový syndrom, kazuistiky pacientů	90
Kubcová K., Liehneová I.	
Akanthamoebová keratitida 3x jinak	90
Korbasová M., Skalická P., Járová N., Huňa L.	
Lymfom spojivky	91
Chrapková B., Hrabčíková P., Šínová I.	
Úrazy oka – poleptání	92
Ernest A.	
Cacicol v léčbě neurotrofické a expoziční keratitidy	92
Skalická P.	
Oční graft versus host disease	92
Langrová H.	
UVEITIDY	94
Vogt-Koyanagi-Harada syndrom	95
Heissigerová J., Brichová M., Svozílková P., Říhová E.	
Retinální nekrózy	95
Brichová M., Svozílková P., Heissigerová J., Jeníčková D., Dvořák J., Klofáčová E., Říhová E.	
Zobrazovací metody v hodnocení akutní zonální okultní zevní retinopatie	96
Mazná M., Říhová E., Heissigerová J., Svozílková P., Brichová M., Kousal B., Meliška M.	
Koincidence vnitřní tečkovité choroidopatie a sarkoidózy plic	97
Wolková P., Brichová M., Benda F.	
Vnitřní tečkovitá choroidopatie komplikovaná retrobulbární neuritidou boreliové etiologie, s pozdějším rozvojem choroideální neovaskulární membrány – kazuistika	98
Beránek J., Karkanová M., Vlková E.	

APMPPE	98
Löfflerová V.	
KASUISTIKY K DEBATNÍMU STOLU:	
Uveitida asociovaná s tetováním (TATOO-ASSOCIATED UVEITIS) – Kazuistika	99
Klímová A., Heissigerová J., Holan P., Svozílková P., Brichová M., Mazná M., Říhová E.	
Haradova nemoc v Čechách	100
Hrevuš M., Ernest J., Manethová K.	
Je snadné určit diagnózu uveitidy?	100
Svozílková P., Heissigerová J., Mahelková G., Brichová M., Říhová E.	
Morbus Coats versus vasoproliferativní tumor	100
Bábková B., Vláčil O., Rybáriková M.	
První zkušenosti s anti VEGF terapií u idiopatických neovaskulárních membrán u dětí a nácíletých	101
Bábková B., Vláčil O., Šimičák J., Rybáriková M.	
ŘEŠENÍ ASTIGMATISMU PŘI OPERACI KATARAKTY	102
Řešení rohovkového astigmatismu limbálními relaxačními incisemi při FEMTO-LASEREM asistované operaci, kazuistika	103
Hejsek L., Veliká V.	
Dosažená přesnost pozice torické IOL – manuální značení versus automatické navádění	103
Choleva M., Fritscherová T., Benda F., Butela E.	
Torické čočky s Verionem	104
Pitrová Š., Fůs M., Lešťák J.	
Implantace torické nitrooční čočky s asistencí zobrazovacího navigačního systému Verion	104
Richter E., Kacerovský M., Kacerovská H.	
Analýza a procesní řízení rizik při operaci katarakty s využitím navigačního systému Verion a bez něj	105
Černá M.	
Možnosti zdokonalení velikosti a centrace manuální kapsulorhexe	106
Cendelín J.	
Metody ke zlepšení kvality CCC	106
Mazal Z.	
Efekt implantace distenzního kroužku na rotační stabilitu trifokální torické čočky	107
Brožková M., Holubová A., Filipová L., Hlinomazová Z.	
KULATÝ STŮL – KONTROVERZE ŘEŠENÍ ASTIGMATISMU PŘI OPERACI KATARAKTY	108

KATARAKTA – VARIA	109
Nitrooční čočky přizpůsobitelné světlem po pěti letech od implantace Cendelín J., Hadrávek G., Salfický P., Kohnová B.	110
Předcházení poškození buněk rohovky intrakamerální mydriázou Procházková S., Novák P.	110
Srovnání účinku lokálních nesteroidních antiflogistik a kortikosteroidů v perioperačním období chirurgie katarakty Hložánek M., Hložánková K., Klézlová A., Studený P.	110
Prevence pooperační endoftalmitidy z pohledu klinické mikrobiologie Adámková V.	111
Výsledky operací prováděných v rámci mise MEDEVAC Jirásková N., Hejsek L., Kvasničková L.	111
Femtolaserem asistovaná operace komplikované katarakty po předchozí PPV Ernest J., Hrevuš M., Manethová K.	112
Laserová kapsulotomie novým laserem CapsuLaser Stodůlka P.	112
Sklerální fixace čočkového vaku pomocí „Capsular segment for scleral fixation – Morcher“ Bulíř P.	113
Rozštěp předního listu kapsulárního pouzdra: vzácná komplikace operace katarakty Hamouz J.	113
Sekundární implantace u pacienta po traumatické kataraktě v dětství Pilková G., Továrek L., Valešová L., Jerhotová E., Mikšovská J.	113
SÍTNICE – VARIA	114
Roční zkušenosti s enzymatickou vitreolýzou ocriplasminem Klofáčková E., Hladíková Z.	115
Makulární choroby a FORUM Retina Workplace Souček P., Součková I.	115
Optická koherentní angiotomografie v diagnostice vlhké formy věkem podmíněné makulární degenerace Stepanov A., Studnička J.	115
Léčba suché formy věkem podmíněné makulární degenerace rheohemaferézou – pětileté sledování Langrová H., Rencová E., Bláha M., Studnička J., Stepanov A., Breznayová J., Burová M., Dvořáková H., Lánská M.	116

Pneumatická dislokace subretinálního krvácení s rTPA u pacientů s VPMD Šín at al.	117
Přínos zobrazení sítnice u pacientů s Danonovou chorobou Kousal B., Majer F., Vlasáková H., Dvořáková L., Paleček T., Kubánek M., Stará V., Sikora J., Lišková P.	117
Současný pohled na juxtafoveální teleangiektázie Dubská Z., Kousal B., Formánková L., Meliška M.	118
Možnosti řešení a úskalí léčby chronických forem CSC Manethová K., Ernest J., Němec P., Hrevuš M., Rejmont L.	119
Přínos genetického testování rizika rozvoje věkem podmíněné makulární degenerace Kousal B., Ďudáková L., Lišková P.	120
REFRAKČNÍ CHIRURGIE FOLIANT	121
Refrakční řešení vysoké myopie Hlaváčková M., Havránek R., Pávková Z., Kacerovská J., Kacerovský M.	122
Porovnání aberací vyšších řádů u myopických očí po Femto-LASIK při použití standardní a wavefront-guided ablace Anderle R., Ventruba J.	122
Je ReLEx Smile výhodnou metodou u pacientů s vysokou myopií? Jerhotová E., Valešová L., Mikšovská J., Pilková G.	123
Refrakční operace našich zaměstnanců aneb my své práci věříme Valešová L., Mikšovská J., Jerhotová E., Hycl J., Skorkovská Š., Piovarči R.	123
Léčebný účinek Trehalózy na rohovku po laserovém refrakčním zákroku Horáčková M., Lyková J., Uhlářová P., Stodůlka P.	124
Výsledky aplikace tvrdé kontaktní čočky po komplikované refrakční operaci Giacintov P., Giacintová R.	124
Korekce aniridické afakie měkkými kontaktními čočkami Horňáčková P.	125
GLAUKOM	126
Rodinná zátěž – rizikový faktor glaukomu Liehneová I.	127
Problematika diagnostiky glaukomu po refrakčních laserových operacích Sušický P., Šátka Sušická V.	127
Možnosti ovlivnění hemodynamiky oka suplementy s Gingko Bilobou Nováček L., Bartoš D., Šindelářová H.	127
Ověření účinnosti antiglaukomové operace 24-hodinovým monitoringem nitroočního tlaku senzorem Triggerfish Kondrová L., Fichtl M., Kotingová V., Růžičková E.	128

Express 200 – pětileté zkušenosti Pitrová Š., Nutterová E., Lešták J.	128
Miniinvazivní chirurgie glaukomu – kanaloplastika Bezděková J., Karlovská S., Liehneová I.	129
Kosmetická arteficiální duhovka – cesta od krásy ke slepotě Baxant A. D., Studený P.	129
Sekundární glaukom u cytomegalovirové přední uveitidy Kotingová V.	130
Antiglaukomová terapie bez konzervantů – kazuistiky Kolovratová Š.	131
Glaucoma Workplace Liška V., Eliášová M.	131
VÁRIA	132
Předněsegmentové (AS) SD-OCT umělé nitrooční čočky Novák J.	133
Cystoidní makulární edém a zadní polární katarakta Kadlec R., Toman J.	133
Tuberózní skleróza – kazuistika Zaydlová J., Novák J., Adámková H.	134
Nanoterapie v oftalmologii část 2 Karásek V.	134
Insuficience konvergence - nová civilizační choroba? Rubášová L.	135
Zrakový trénink jako rehabilitační technika posttraumatické diplopie Rubášová L.	135
Snížená zraková ostrost po operaci katarakty u pacientky s kraniofaryngeomem mozku Hellsteinová Z., Benda F., Tavandzi U.	136
POSTERY	138
P1. Optimalizácia kalkulácie torických vnútroočných šošoviek – pilotná štúdia Beszédešová N., Vlasák O., Jurečka T., Kalandrová V.	139
P2. „Každá náhoda je dlouze připravovaná nevyhnutelnost” Bozděchová N.	139
P3. Rekonstrukce dolního očního fornixu s autotransplantací spojivky po tepelném poranění Čtvrtečková V., Bombera Z., Mojžiš P.	139

P4. Laserem asistovaná operace katarakty + 27G vitrektomie	140
Farkaš A.	
P5. Excimer laser surgery for myopic anisometropic amblyopia in pediatric patients – Long term results	140
Griščíková L., Autrata R., Krejčířová I.	
P6. Phakic intraocular lens (Verisyse) implantation for correction of high anisometropia in pediatric patients	141
Griščíková L., Autrata R., Krejčířová I.	
P7. Tyfloservis, o.p.s. - sociální rehabilitace nevidomých a slabozrakých	142
Haiclová V.	
P8. SBCS-naše zkušenosti	145
Holbová M.	
P9. Dlouhodobé výsledky extrakce katarakty s DMEK	145
Horáčková M., Stodůlka P.	
P10. Refrakční výsledky rok po implantaci trifokální čočky u myopických pacientů	146
Janeková A.	
P11. Méně časté zadní uveitidy – kazuistiky	147
Karkanová M., Beránek H., Uhmánová R., Vlková E.	
P12. Výskyt katarakty po implantaci ICL - dlouhodobé výsledky	147
Kocová H., Vlková E., Michalcová L., Motyka O.	
P13. Co se skrývá pod nálezem bílých teček?	148
Křivanová M.	
P14. Změny epitelu rohovky u pacientů s lagoftalmem	148
Mahelková G., Židlická A., Ferrová K., Česká Burdová M., Chovanec M., Betka J., Dotřelová D.	
P15. Symptomatologie a diagnostika tumorů očnice	149
Mejzlíková E.	
P16. Episkleritida jako první projev Wegenerovy granulomatózy – kazuistika	149
Pašová P., Sandler A.	
P18. Oftalmologické požadavky na uchazeče a příslušníky ozbrojených a bezpečnostních složek ČR	150
Poláčková V.	
P19. Vliv lokální aplikace umělých slz na oční komfort a stabilitu slzného filmu po operaci katarakty	150
Skorkovská Š., Mašková Z., Vondráčková D., Zuczková J.	
P20. Idiopatická sklerochoroidální kalcifikace – kazuistika	151
Součková I., Souček P.	

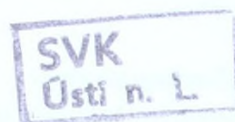

P21. Příprava lamely typu PDEK v podmínkách oční tkáňové banky Studený P., Urbanová Y., Kuchynka P.	151
P22. 25 let výročí oční banky FNKV Urbanová Y.	152
P23. Nové aplikace na iPad pro stimulaci zraku u dětí se zrakovým a kombinovaným postižením Vaňkátová M., Herynková M.	152
P24. Korelace mezi hodnotami keratometrie získané z Pentacam, IOL Masteru a systému Verion Vaverka J., Čunderlová A., Zuczková J., Skorkovská Š.	153
P25. Porovnání okrajů rohovkových lamel dvou resekčních profilů Femto LDV Ventruha J., Tavandzi U., Maršák F.	153
KURZY	155
K2 - Subjektivní refrakce v ambulanci sektorového oftalmologa Ondřej Vlasák, Pavel Kříž	156
K3 - Prizmatická korekce a její využití v oftalmologické praxi Flemrová V., Hlaváček J.	156
K4 - Lamelární transplantace endotelu – typy, indikace, pooperační péče Studený P.	156
K6 - Fluorescenční angiografie a fotodokumentace v oftalmologii Sosna T.	156
K7 - Diferenciální diagnostika periferních lézí rohovky Skalická P., Korbasová M., Huňa L., Járová N.	157
K8 - DMEK pro ambulantní praxi Hlinomazová Z., Vokrojová M., Trnková V.	157
K10 - Moderní nitrooční chirurgie Moderní operační technika – více bezpečí a jistoty Marešová K. Edukace – základ úspěšné spolupráce s pacientem Choleva M. Astigmatismus a jeho řešení v průběhu nitrooční operace – máme vnímat jako povinnost? Kalandrová V Multifokalita – co můžeme zodpovědně slíbit a reálně očekávat? Buusová-Smečková K. Laser a katarakta – módní fenomén nebo zásadní nástroj pro pokrok v oboru? Němec P.	157
K13 - Složitější výpočty hodnoty nitroočních čoček aneb kde se stala chyba? Cendelín J.	158
K15 - Gonioskopie Liehneová I., Pešková H.	158

SYMPOZIUM SESTER	159
Fluorescenční angiografie v ambulantním zařízení z pohledu sestry Kostohryzová M., Kacerovská J., Vymazal T.	160
CCL Nedělková L.	160
CXL na oční klinice FN HK Stejskalová D., Veliká V.	160
Druhy lamelárních keratoplastik Šipová M., Studený P.	160
Bostonská keratoprotéza Kvasničková L.	161
Umělá duhovka Rokytová B.	161
LASIK nebo Artiflex Kubínová M., Valterová M.	162
Zásady přístrojového vyšetření aneb co nenajdete v manuálu Vlasák O., Škorpíková J., Kalandrová V.	162
Oči mě zachránily Praženicová A., Ondovčíková D., Folleco F. B.	162
Tersonův syndrom Schmiedová Z., Skalická T.	162
Tukový novotvar ve spojivce – kazuistika Skokanová E., Smetanová K., Konopková J.	162
Řešení refrakční vady kombinací dvou metod Kremláčková P.	163
Komplikace po operaci katarakty Kyseláková J., Šumanová S.	163
Děti a hračky Slezáčková B., Hradilová J.	163
Penetrující poranění levého bulbu komplikované endoftalmitidou Kurfürstová K., Klemsová H.	163
Kazuistika: Pilocytní astrocytom – záludný nepřítel Kulatá K., Zaoralová I.	164
Kombinovat analgetika? Navarová Z., Pilíková V.	164

Není perník jako perník Zavacký M., Zahradníková L.	164
IOL – aplikace na našich klinikách Hybnerová R.	165
Multifokální čočka PanOptix Šafařík J.	165
Prelex z blízka Vondráčková D.	165
VERION obrazem řízený navigační systém a jeho přínos pro naši kliniku Nytrová K., Hajdová M.	165
Kdo je připraven, není zaskočen Karvaj I.	165
Pars plana vitrektomie 25G Sedláčková A., Ščudlová A.	166
Byl jsem zapomenut a opět sloužím Pavlasová M., Klemsová H.	166
Implantát EXPRESS Pavlíková I., Slezáčková B., Marešová K.	166
Oční vyš. u předčasně narozených dětí Lajčíková S.	166
Retinopatie nedonošených dětí Šinclová M., Jancková D.	167
Stimulace zraku u dětí raného věku Navrátilová P.	167
Prezentace činnosti SPC pro zrakově postižené Maráčková P.	168
Dítě s okluzí v ordinaci zrakového terapeuta Klicperová H., Prymusová M.	168