

87



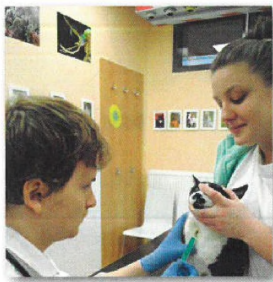

94



108



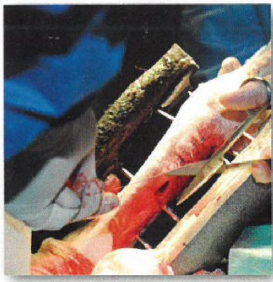

MALÁ ZVÍŘATA

- 87 Humpová K., Králová-Kovaříková S., Konvalinová J.: **Prevalence FeLV a FIV u koček hospitalizovaných na VFU Brno v letech 2006–2015**
- 94 Králová-Kovaříková S., Šimerdová V., Honzák D., Bílek M.: **Klinickopatologická charakteristika skupiny 112 kocourů s obstrukční uropatií**

HOSPODÁŘSKÁ ZVÍŘATA

- 108 Šmídová J., Šterc J.: **Fraktury metakarpu a metatarsu u telat – klinické případy**
- 114 Hauptmanová K., Pitropovská E.: **Absces intervertebrálního disku u telete**
- 120 Píšťková K., Illek J.: **Oxidační stres a funkce antioxidantního obranného systému**
- 123 Tuček M., Nedorostová D., Vejmelka B.: **Hromadná otrava skotu etylenglykolem**
- 126 Kazatelová Z., Illek J.: **Kokcidióza kůzlat**

KONĚ

- 131 Kološ F.: **Rentgenologie lebky koně**

INFORMAČNÍ SERVIS

- 141 **Anketa**
- 142 **Management praxe**
- 144 **Vzdělávací a společenské akce**
- 154 **Registrované veterinární léčivé přípravky a schválené veterinární přípravky**

ORIGINAL PAPERS AND CASE REPORTS

- 87 Humpová K., Králová-Kovaříková S., Konvalinová J.: **Prevalence of FeLV and FIV in cats hospitalized at the Veterinary University Brno between 2006 and 2015**
- 94 Králová-Kovaříková S., Šimerdová V., Honzák D., Bílek M.: **Clinicopathological characteristics of a group of 112 male cats with urethral obstruction**
- 108 Šmídová J., Šterc J.: **Metacarpal and metatarsal fractures in calves – clinical cases**
- 114 Hauptmanová K., Pitropovská E.: **Abscess of intervertebral disc in a calf**
- 120 Píšťková K., Illek J.: **Oxidative stress and antioxidant defense system function**
- 123 Tuček M., Nedorostová D., Vejmelka B.: **Mass poisoning of cattle caused by ethylene glycol**
- 126 Kazatelová Z., Illek J.: **Coccidiosis in young goatlings**
- 131 Kološ F.: **Rentgenology of equine skull**