

MALÁ ZVÍŘATA

- 459 Lonský Z.: Řešení chronické gingivostomatitidy koček s využitím interferonu Virbagen
 465 Pavlica Z.: Význam intraorální radiografie ve veterinární stomatologii
 471 Štrosová V.: Perzistentní dočasná dentice – jednat rychle nebo čekat?



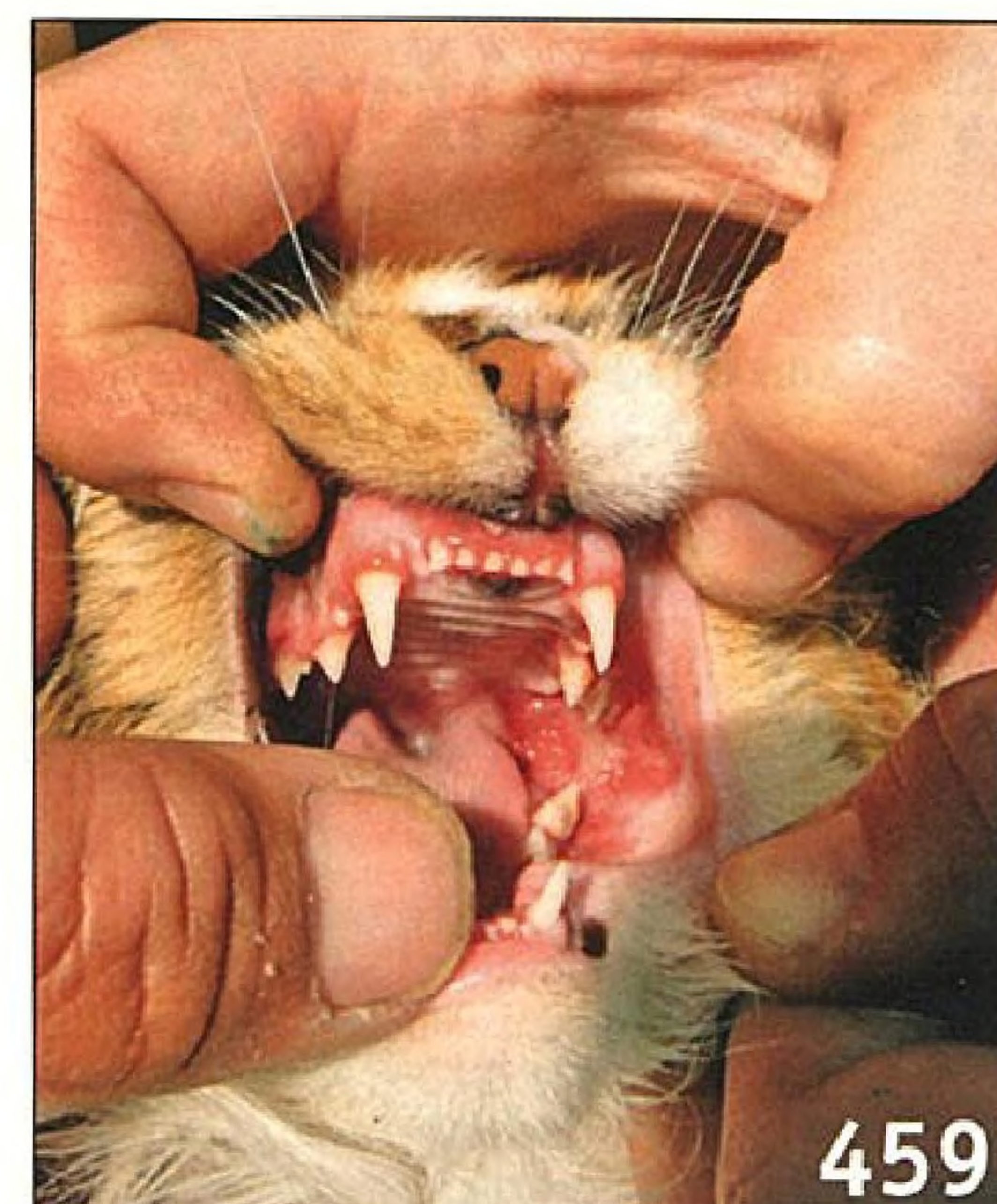

459

KONĚ

- 476 Mezerová J.: Koliková onemocnění vysokobřezích klisen a klisen po porodu (1. část)
 484 Härtlová H., Hučková L., Jahn P.: Hyperadrenokorticismus u koní
 488 Jandová V., Unger L., Posthaus H., Edwards J., Gerber V.: Equinní dysautonomie (Grass sickness)
 492 Ludvíková E., Feben M., Vladařová L.: Atypická myoglobinurie v České republice
 495 Žuffová K., Žert Z.: Tripartitní střílková kost u koně
 502 Žert Z., Žuffová K.: Zlomeniny kopytní kosti
 506 Tůmová P., Mezerová J., Plachý J.: Transportní pneumonie – klinický případ
 510 Bartošová J.: Vliv březosti klisny na její chování při kojení



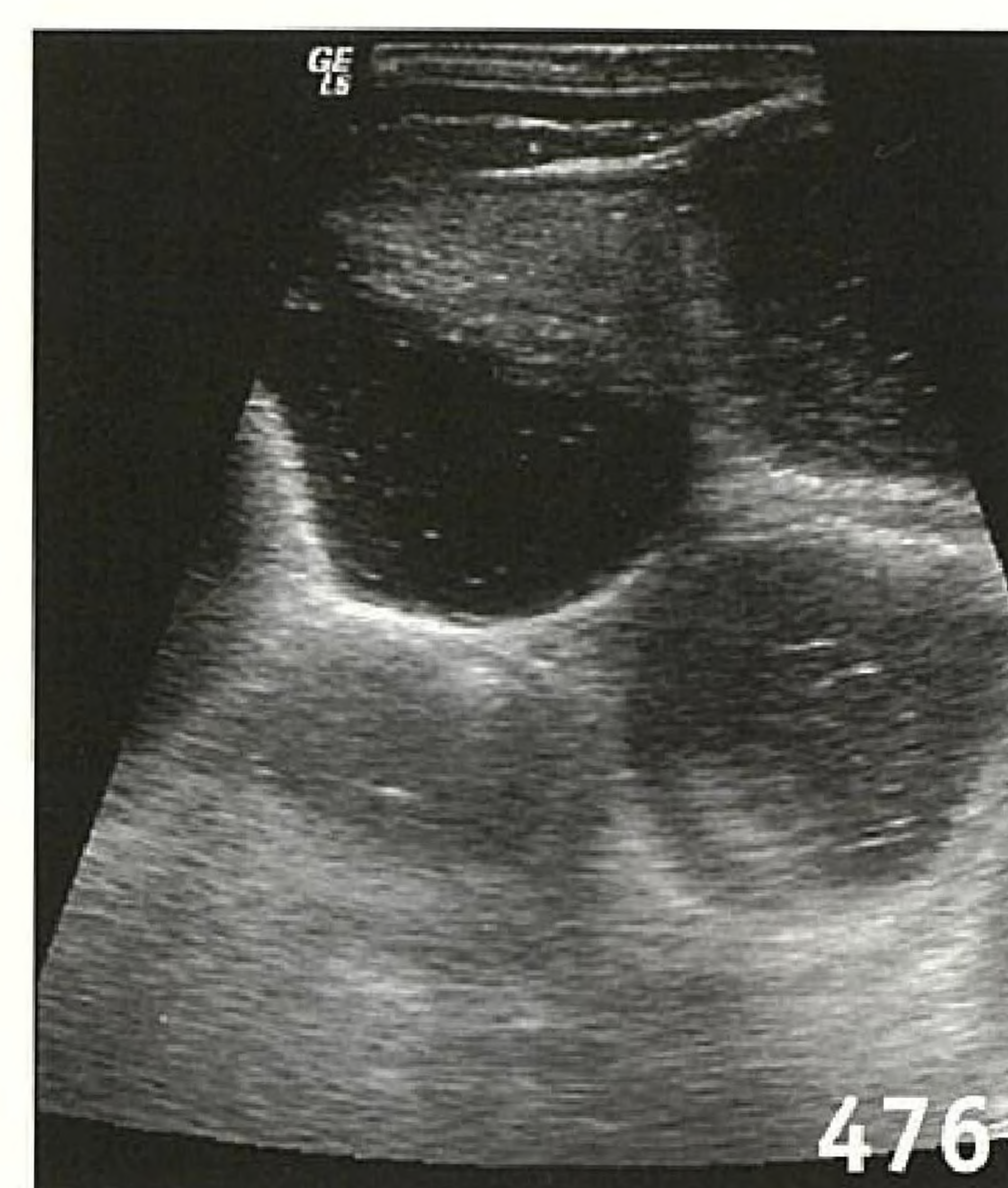

476

INFORMAČNÍ SERVIS

- 513 Z klinické praxe
 515 Vzdělávací a společenské akce
 521 Registrované veterinární léčivé přípravky a schválené veterinární přípravky

ORIGINAL PAPERS AND CASE REPORTS

- 459 Lonský Z.: Treatment of chronic gingivostomatitis in cats using interferon Virbagen
 465 Pavlica Z.: The importance of dental radiology in veterinary stomatology
 471 Štrosová V.: Persistent temporary dentition – to act quickly or wait?
 476 Mezerová J.: Colic in the late term and periparturient mare (1st part)
 484 Härtlová H., Hučková L., Jahn, P.: Hyperadrenocorticism in horses
 488 Jandová V., Unger L., Posthaus H., Edwards J., Gerber V.: Equine dysautonomia (Grass sickness)
 492 Ludvíková E., Feben M., Vladařová L.: Atypical myoglobinuria in the Czech Republic
 495 Žuffová K., Žert Z.: Tripartite navicular bone in a horse
 502 Žert Z., Žuffová K.: Fractures of the distal phalanx
 506 Tůmová P., Mezerová J., Plachý J.: Shipping pneumonia – a clinical case
 510 Bartošová J.: Effect of pregnancy on the mare's behavior during suckling



484