

MALÁ ZVÍŘATA

- 667 Zavadilová T., Beránek J.: Použití diamantové frézky při řešení chronického korneálního epiteliálního defektu u psa – kasuistika
- 671 Trbolová A.: Najčastejšie očné ochorenia u mladých psov – dedičné očné ochorenia
- 680 Kříž P., Nováková B., Nágl I., Parmová I., Bartejsová I., Pavlík I.: *Mycobacterium avium* subsp. *hominissuis*: generalizovaná infekce kočky

KONĚ

- 685 Zavadilová T., Beránek J.: Oboustranný suprachoroidální cyclosporinový implantát u koně s rekurentní uveitidou – kazuistika
- 691 Hytychová T., Bezděková B.: Novorozenecká sepe u hříběte – popis klinického případu

HOSPODÁŘSKÁ ZVÍŘATA

- 696 Bernardy J.: Respirační onemocnění prasat z klinického pohledu – přehled
- 702 Blahutková M., Krejčí J., Nechvátalová K., Faldyna M.: Slizniční imunita respiračního traktu
- 706 Salát, J., Nedbalcová K., Faldyna M.: Smíšená infekce virem PRRS a *Haemophilus parasuis* akceleruje prozánětlivou imunitní odpověď
- 709 Nedbalcová, K., Kučerová, Z., Faldyna, M.: Vakcinace proti infekcím *Haemophilus parasuis*

HYGIENA POTRAVIN

- 712 Drápal J.: Polychlorované bifenylly – je nutné si je připomínat

INFORMAČNÍ SERVIS

- 718 Z klinické praxe
- 720 Vzdělávací a společenské akce
- 728 Registrované veterinární léčivé přípravky a schválené veterinární přípravky

ORIGINAL PAPERS AND CASE REPORTS

- 667 Zavadilová T., Beránek J.: Diamond burr debridement as a new technique of treatment of spontaneous chronic corneal epithelial defects (SCCEDs) in a dog – a case report
- 671 Trbolová A.: The most common eye diseases in young dogs – hereditary eye diseases
- 680 Kříž P., Nováková B., Nágl I., Parmová I., Bartejsová I., Pavlík I.: *Mycobacterium avium* subsp. *hominissuis*: generalized infection of cats
- 685 Zavadilová T., Beránek J.: Bilateral suprachoroidal cyclosporine implant in a horse with equine recurrent uveitis – a case report
- 691 Hytychová T., Bezděková B.: Neonatal sepsis in a foal – description of clinical case
- 696 Bernardy J.: Respiratory disease in pigs from a clinical point of view – an overview
- 702 Blahutková M., Krejčí J., Nechvátalová K., Faldyna M.: Mucosal immunity of the respiratory tract
- 706 Salát, J., Nedbalcová K., Faldyna M.: Mixed infection with PRRS virus and *Haemophilus parasuis* accelerates a proinflammatory immune response
- 709 Nedbalcová, K., Kučerová, Z., Faldyna, M.: The vaccination against infection *Haemophilus parasuis*
- 712 Drápal J.: Polychlorinated biphenyls – it is necessary to remind



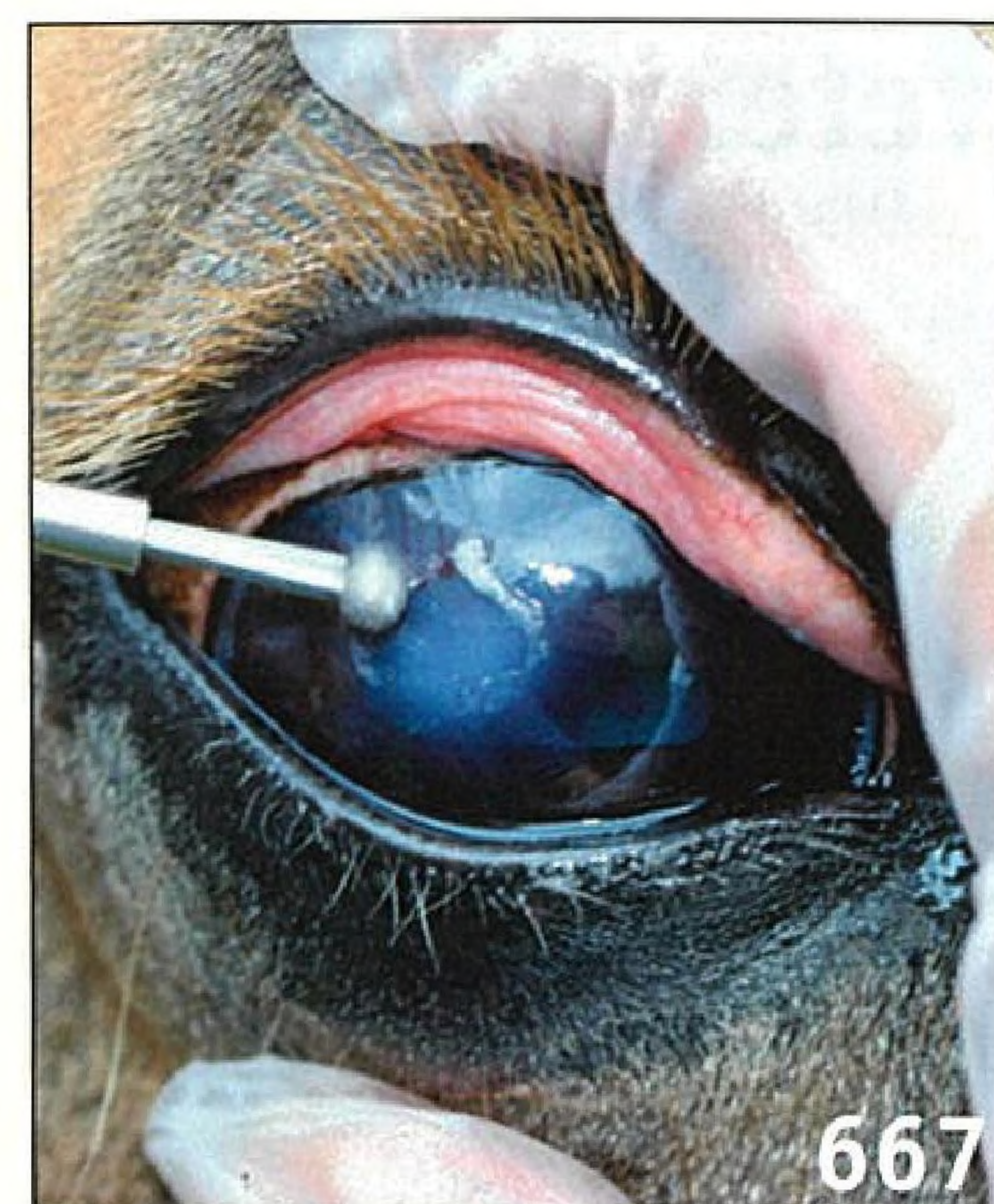

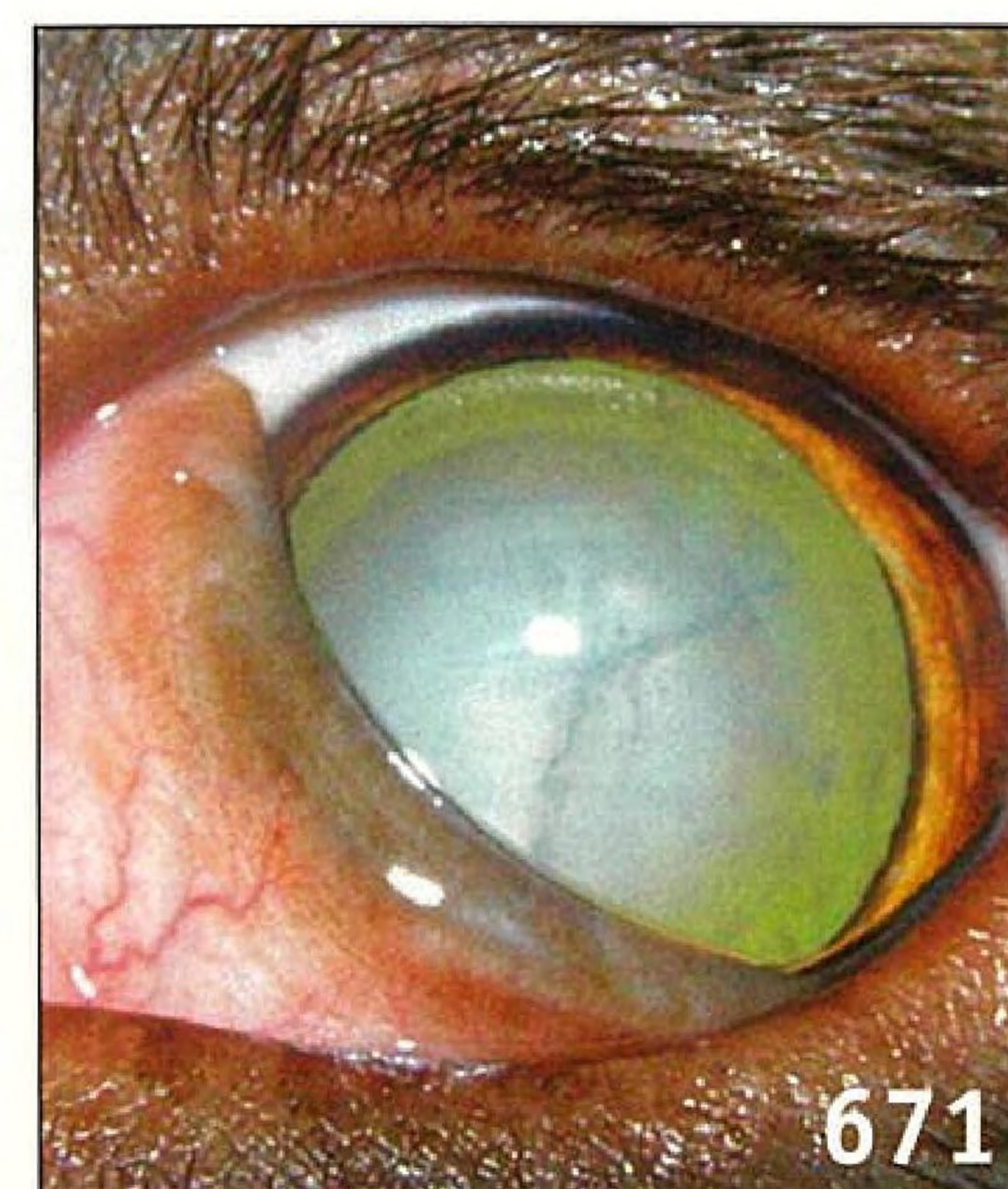

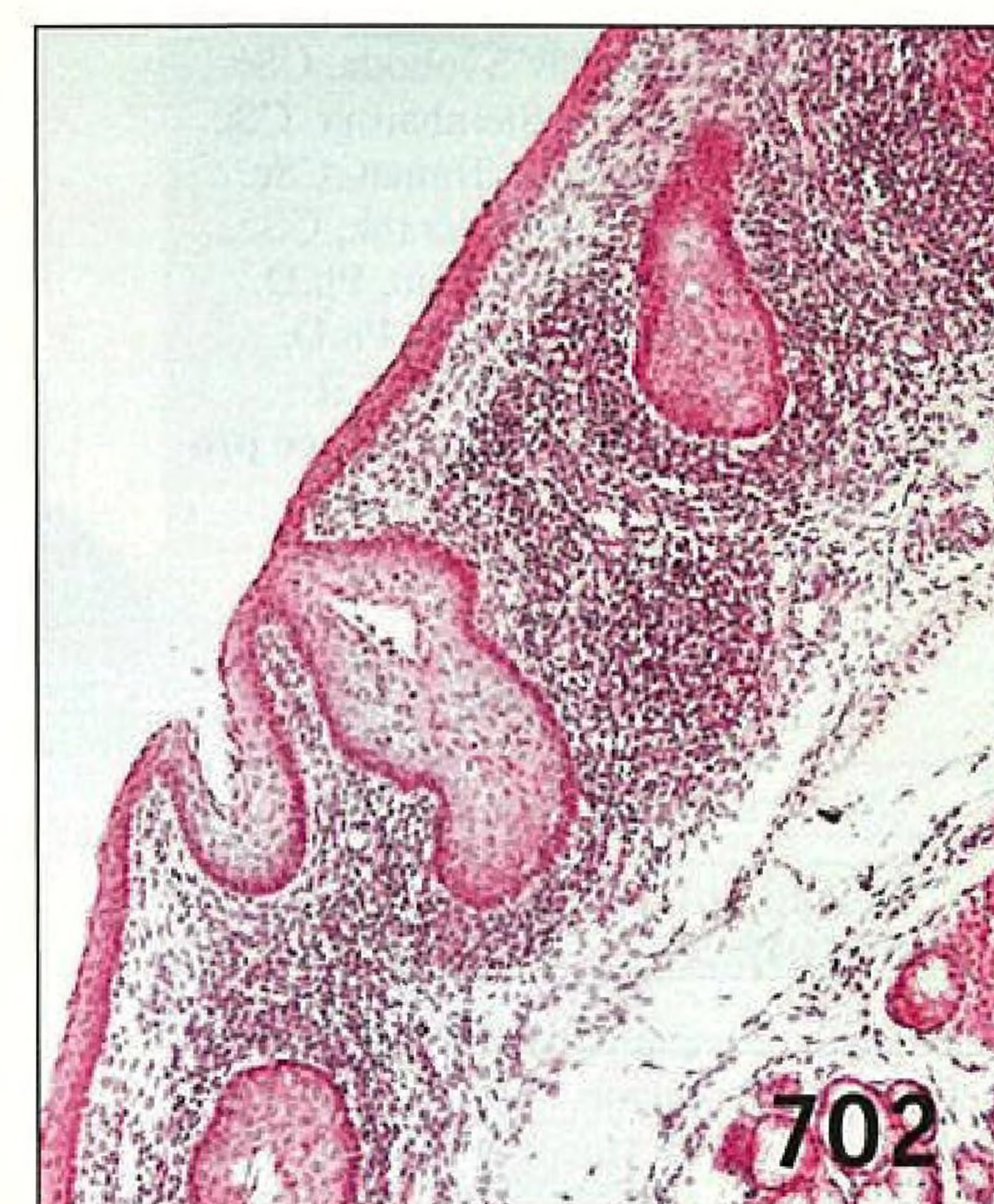

Ilustrační foto na titulní straně: Nehojící se rohovková eroze u koně, 14letá klisna, kříženec haflinga (foto MVDr. Tereza Zavadilová)

Všechny odborné příspěvky jsou recenzovány. Vydavatel nenese odpovědnost za údaje a názory autorů jednotlivých příspěvků a inzerci. Současně si vyhrazuje právo na drobné stylistické úpravy uveřejňovaných textů.